

Bambino di 12 mesi con eruzione cutanea da circa tre settimane. Di cosa si tratta?

Rubrica *A colpo d'occhio*



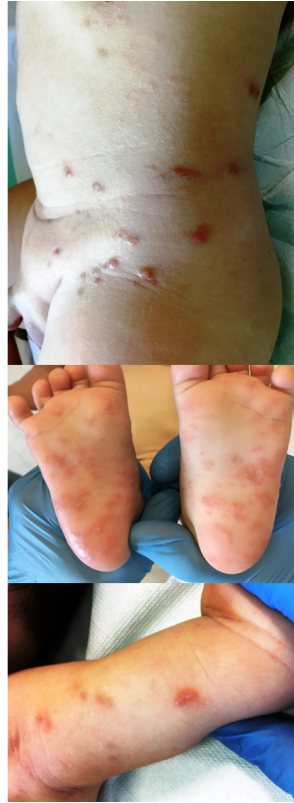

POSSIBILI DIAGNOSI

1. Scabbia
2. Impetigine
3. Dermatite erpetiforme
4. Infezione da herpes simplex
5. Mollusco contagioso

Bambino di 12 mesi con eruzione cutanea da circa tre settimane. Di cosa si tratta?

DIAGNOSI CORRETTA

Scabbia

Le lesioni erano presenti in diverse parti del corpo, talora con aspetto evidentemente sinuoso e apparentemente molto pruriginose soprattutto nelle ore notturne. La mamma presentava analoghe e diffuse lesioni all'addome. E' stata avviata terapia topica per tutto il nucleo familiare.