

## Colonscopia in ragazza di 11 anni con sospetta malattia infiammatoria cronica intestinale. Cosa potrebbe essere?

Rubrica [A colpo d'occhio](#)



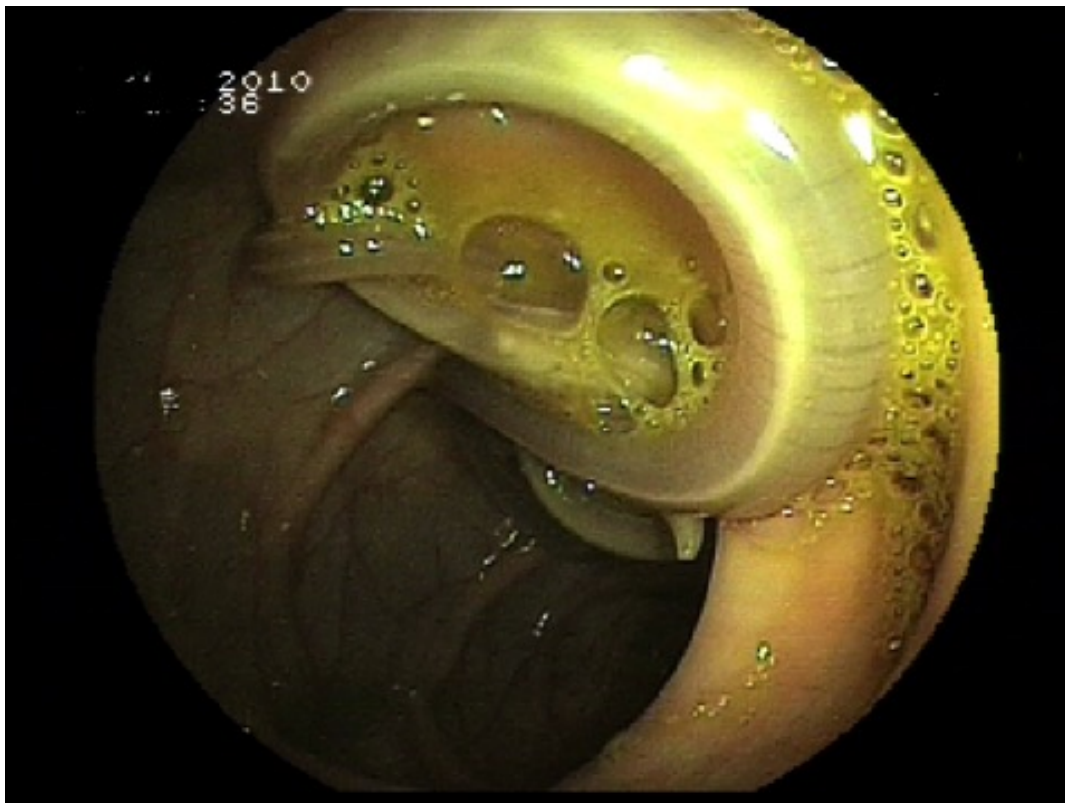

### POSSIBILI DIAGNOSI

1. Corpo estraneo in gomma
2. *Ascaris lumbricoides*
3. Duplicazione intestinale
4. *Tenia solium*

# Colonscopia in ragazza di 11 anni con sospetta malattia infiammatoria cronica intestinale. Cosa potrebbe essere?

## DIAGNOSI CORRETTA

### **Ascaris lumbricoides**

Forma adulta lunga circa 15 cm in ragazza proveniente dall'Africa sub-sahariana per la quale verrà poi confermata la diagnosi di colite ulcerosa. L'ascariasi è l'infestazione più comune nel mondo, ogni femmina di ascaride può dare origine anche a 200.000 uova al giorno che vengono eliminate con le feci e diventano infettanti in pochi giorni in condizioni ambientali favorevoli. Le complicanze più rilevanti sono a carico dell'apparato gastrointestinale (occlusione intestinale, dei dotti biliari o pancreatici) e respiratorio (migrazione dei parassiti per via ematica al polmone con sintomi respiratori e addensamenti polmonari). Mebendazolo, albendazolo o ivermectina sono i farmaci di scelta per il trattamento.